

MeB – Pagine Elettroniche

Volume X

Febbraio 2007

numero 2

CASO CLINICO INTERATTIVO

Un buon motivo per non crescere

Giulia Gortani, Andrea Taddio, Alessandro Amoddeo,
Valentina Kiren, Egidio Barbi, Federico Marchetti

Clinica Pediatrica, IRCCS Burlo Garofolo, Trieste

Indirizzo per corrispondenza: marchetti@burlo.trieste.it

Ecco gli approfondimenti da noi richiesti:

- Elettrocardiogramma, che nega la presenza di alterazioni della conduzione del segnale elettrico (non si repertano allungamento del Q-T e bradicardia)
- Rx mano e polso, che evidenzia una condizione di sclerosi metafisaria (Figura 1).
- Ecografia rene, con evidenza di un quadro di nefrocalcosi (Figura 2). La creatinina sierica e la pressione arteriosa sono comunque nella norma.
- Visita oculistica, che non evidenzia depositi calcifici a livello della cornea.

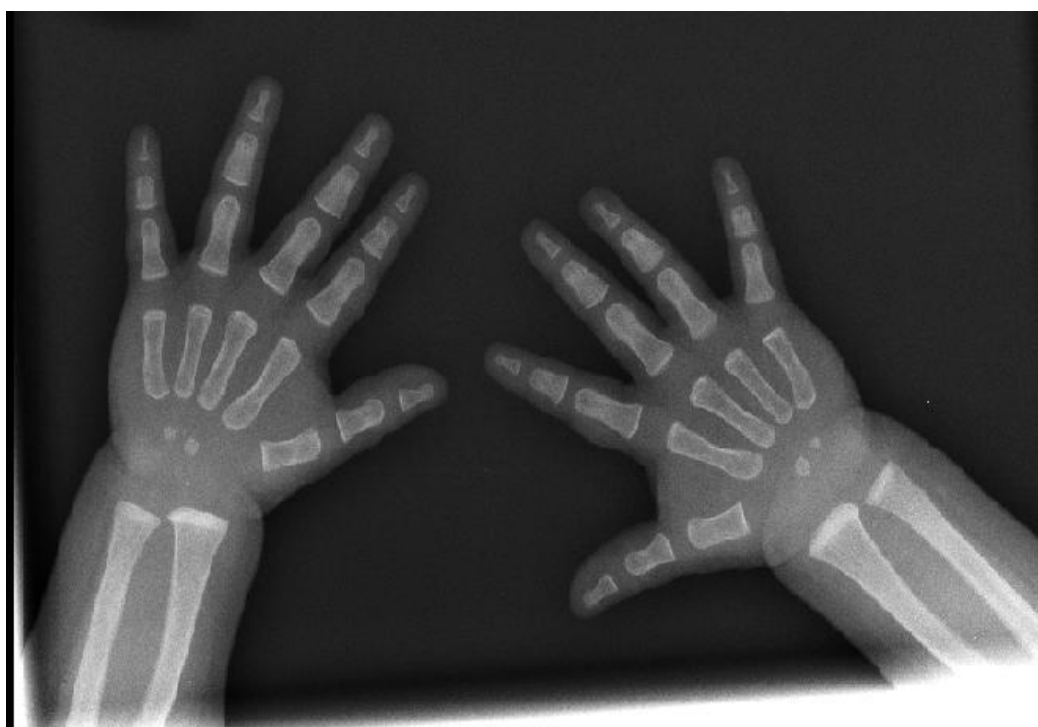

Figura 1. Rx di mano-polso bilaterale. Quadro di osteosclerosi dell'estremità distale diafiasaria, metafisaria, del radio e dell'ulna bilateralmente.



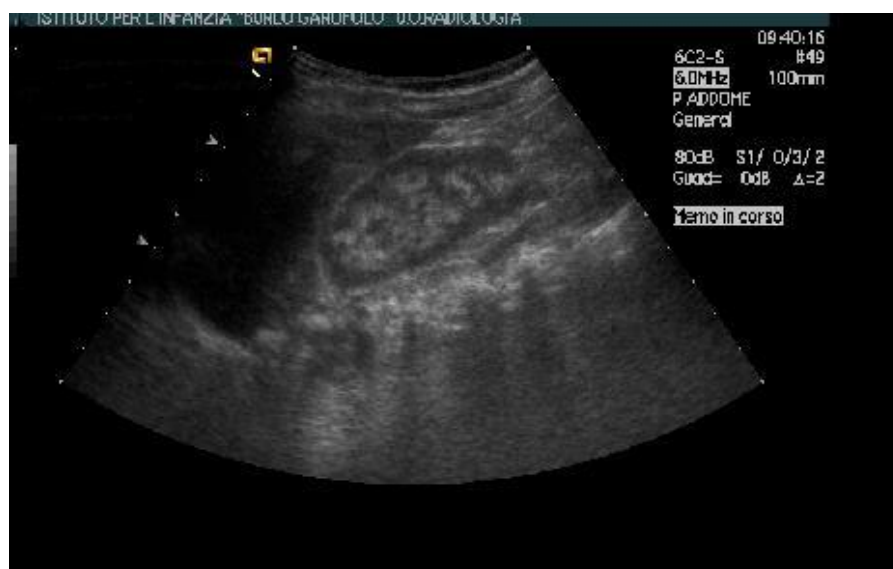

Figura 2. Ecografia renale. Iperecogenicità midollare con marcata differenziazione cortico-midollare in un quadro di chiara nefrocalcinosi.

Una cosa ancora ci colpisce: il piccolo beve più di 2 litri d'acqua al giorno...sapreste ipotizzarne il motivo?

torna indietro