I POSTER DEGLI SPECIALIZZANDI

Una pila che non si muove*Scuola di Specializzazione in Pediatria, Università di Trieste***Indirizzo per corrispondenza:** giuliabassanese@hotmail.it

Giulia Bassanese



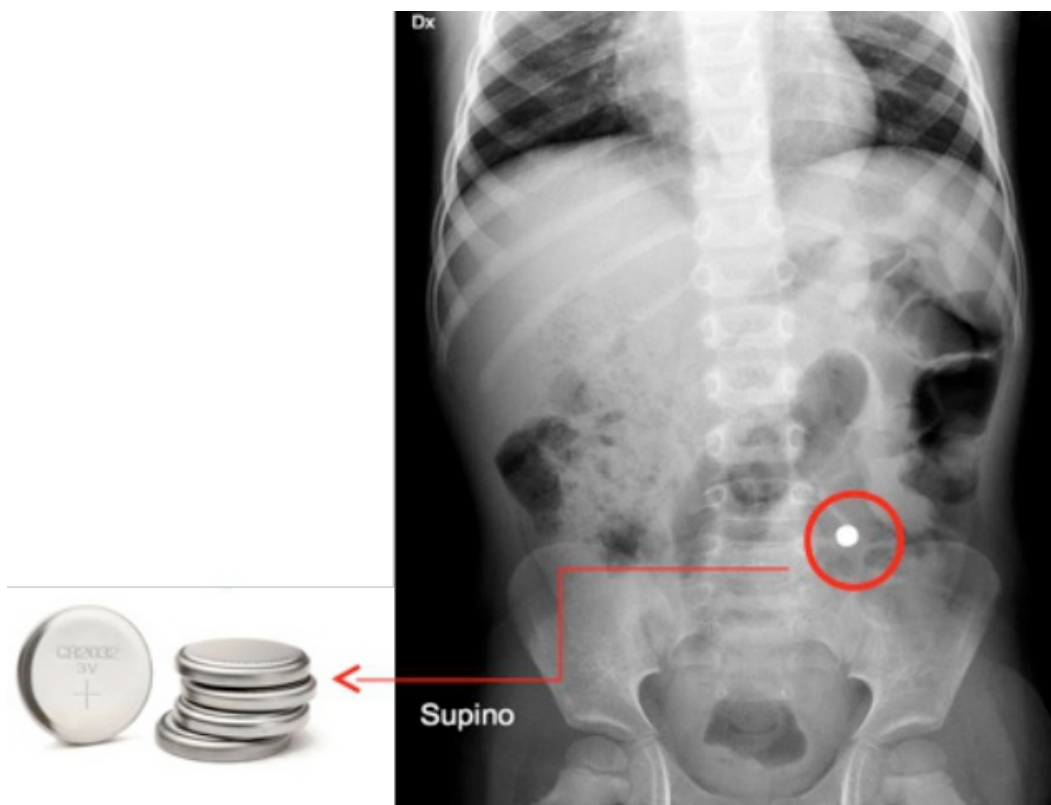

Giorgio è un bambino di 4 anni, che viene portato in Pronto Soccorso dai genitori perché da un paio di ore presenta un forte dolore addominale, associato a vomito di materiale cartaceo. In questa occasione viene eseguita una Rx addomi-

nale in proiezione antero-posteriore che rivela la presenza di un corpo estraneo radio-opaco in sede digiuno-ileale (*Figura 1*).

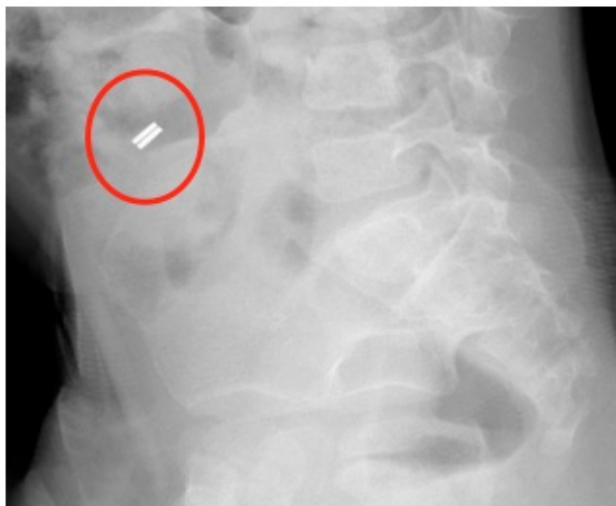

Figura 1. Rx addominale in proiezione antero-posteriore che rivela la presenza di un corpo estraneo radio opaco in sede digiuno-ileale.

Figura 2. Rx in proiezione latero-laterale: mostra i due magneti.



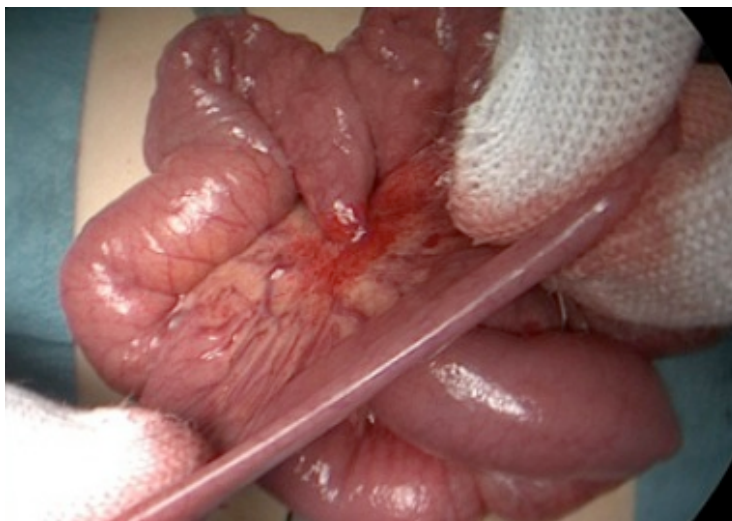

Figura 3. Laparoscopia esplorativa.



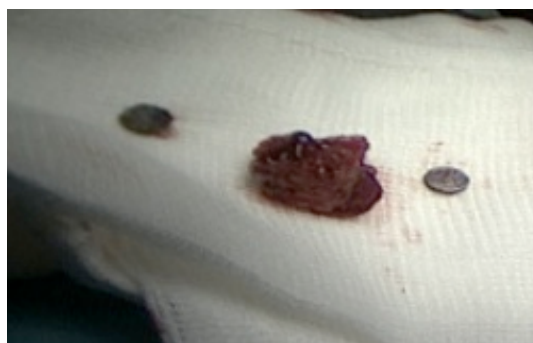

Figura 3. Magneti rimossi.